Российский журнал Гастроэнтерологии, Гепатологии, Колопроктологии

ОКУ ЗАЛЫ

Russian Journal of Gastroenterology,
Hepatology, Coloproctology



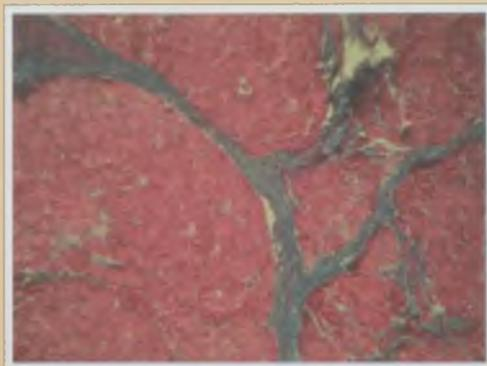

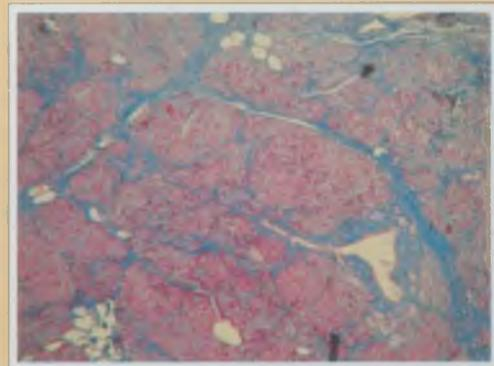

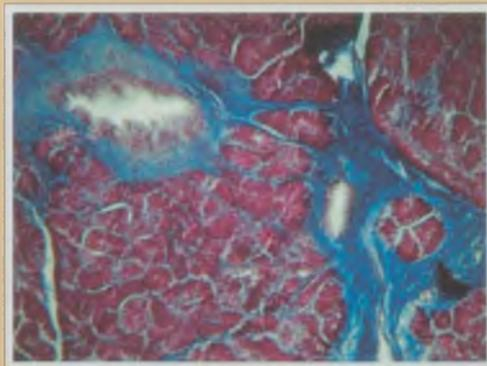

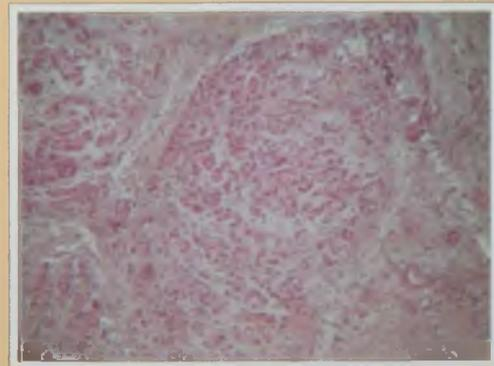

Степени фиброза поджелудочной железы. Пояснения на с. 49–57
Degrees of pancreatic fibrosis. Explanations are given on p. 49–57

Содержание

Обзоры

С.В. Готье, Р.А. Латыпов, А.Р. Монахов
Хирургические аспекты сплит-трансплантации печени: обзор литературы7

А.М. Кузьминов, О.Ю. Фоменко, И.А. Мухин, С.А. Фролов, Д.В. Вышегородцев, В.Ю. Королик, Ш.Т. Минбаев, С.В. Белоусова
Функция анального сфинктера после геморроидэктомии.....18

Оригинальные исследования

Ю.Я. Шелкович
Роль Е-кадгерина в оценке повреждения слизистой оболочки пищевода у пациентов с гастроэзофагеальной рефлюксной болезнью, ассоциированной с синдромом обструктивного апноэ/гипопноэ сна.....25

А.Л. Шестаков, М.В. Хрусталева, М.Э. Шахбанов, Н.А. Булганина, Т.Т. Битаров, И.А. Боева, А.Т. Цховребов, И.А. Тарасова, О.В. Рыков, И.М. Селиванова, А.А. Безалтынных
Интраоперационная внутрипросветная эндоскопия при хирургическом лечении пациентов с дивертикулами пищевода различной локализации.....33

М.В. Фадеева, М.Р. Схиртладзе, В.Т. Ивашкин
Синдром избыточного бактериального роста в тонкой кишке как фактор риска развития желудочковой тахикардии при хронической сердечной недостаточности с систолической дисфункцией левого желудочка.....38

Н.Б. Губергриц, Е.А. Крылова, Ю.А. Гайдар
Проапоптотические протеазы поджелудочной железы у больных хроническим панкреатитом.....49

Р.М. Курабекова, О.М. Цирульников, И.Е. Пашкова, Г.А. Олефиренко, О.Е. Гичкун, Л.В. Макарова, А.Р. Монахов, О.П. Шевченко
Диагностическая эффективность трансформирующего фактора роста бета 1 при оценке риска развития дисфункции трансплантата у детей-реципиентов печени.....58

В.В. Генкель, Р.Г. Портнова, Т.В. Антипина, И.И. Шапошник
Регионарная сосудистая жесткость у пациентов с воспалительными заболеваниями кишечника.....66

Н.А. Понкратова, П.В. Павлов, О.С. Шифрин
Распространенность эрозивно-язвенных поражений желудка и инфекции *Helicobacter pylori* у больных язвенным колитом.....74