

АРХИВ ПАТОЛОГИИ АРКНІВ ПАТОЛОГІЇ



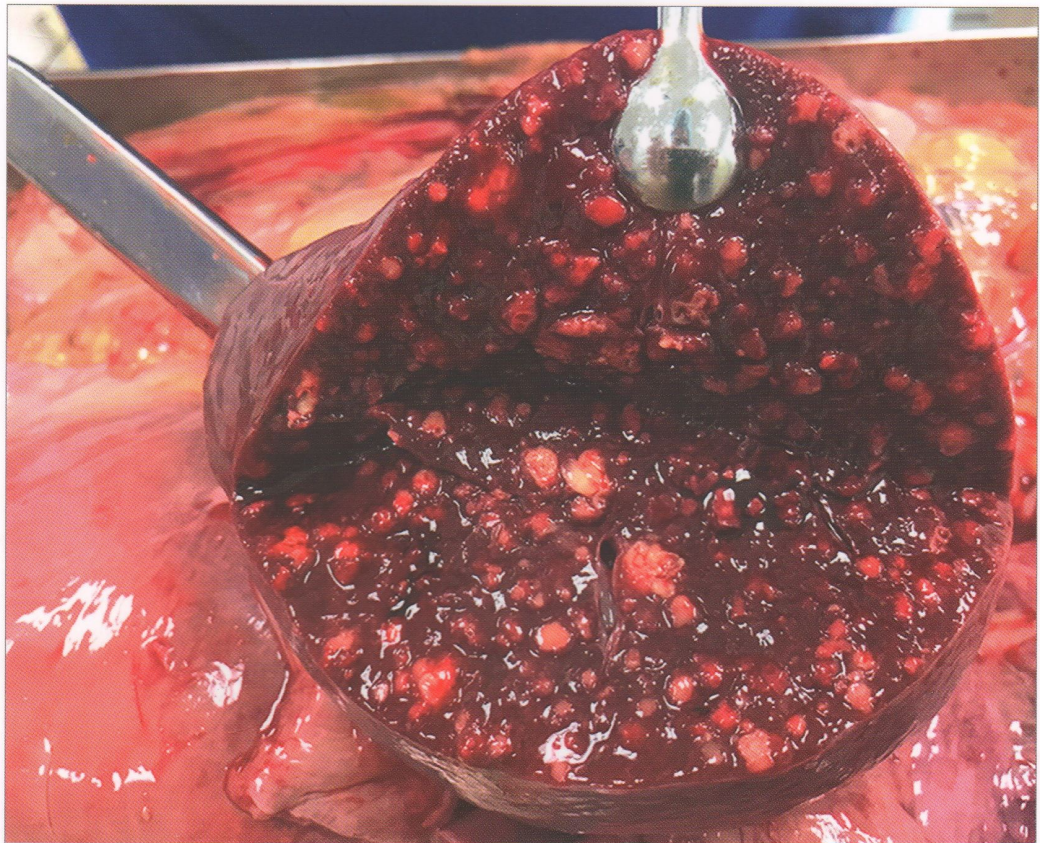

2

2020 Том 82

Основан в 1935 г.

ОРИГИНАЛЬНЫЕ ИССЛЕДОВАНИЯ

<i>Данилова Н.В., Аникина К.А., Олейникова Н.А., Вычужанин Д.В., Мальков П.Г.</i> Экспрессия клаудина-3 в раке желудка	5
<i>Агапов М.М., Цинзерлинг В.А., Семенова Н.Ю., Исаков А.Н., Васильева М.В.</i> Патологическая анатомия туберкулеза на фоне инфекции, вызванной вирусом иммунодефицита человека	12
<i>Османов Ю.И., Коган Е.А., Раденска-Лоповок С.Г.</i> Морфологическая характеристика и иммунофенотип почечно-клеточных карцином с эозинофильной цитоплазмой	20
<i>Смолянникова В.А., Александрова А.К.</i> Нарушение экспрессии белков-регуляторов клеточного цикла при себорейном кератозе	30

В ПОМОЩЬ ПРАКТИЧЕСКОМУ ВРАЧУ

<i>Олейникова Н.А., Мальков П.Г., Данилова Н.В.</i> Новое в классификации доброкачественных эпителиальных опухолей толстой кишки (ВОЗ, 2019, 5-е издание)	35
<i>Сидоров И.В., Клецкая И.С., Коновалов Д.М.</i> Секреторная карцинома слюнных желез (аналог секреторной карциномы молочной железы) у детей	43
<i>Сальков В.Н., Воронков Д.В., Хачева К.К., Федотова Е.Ю., Худоерков Р.М., Иллариошкин С.Н.</i> Клинико-морфологический анализ случая болезни Паркинсона	52

ОБЗОРЫ ЛИТЕРАТУРЫ

<i>Украинец Р.В., Корнева Ю.С., Доросевич А.Е.</i> Гипоэстрогемия, вызванная нарушением кишечной микробиоты, как возможный фактор риска малигнизации эндометриоидной гетеротопии	57
---	----

ИСТОРИЯ МЕДИЦИНЫ

<i>Хмельницкая Н.М., Рыбакова М.Г., Чирский В.С.</i> Ф.Я. Чистович — гордость отечественной медицины (к 150-летию со дня рождения)	62
<i>Зербино Д.Д., Волос Л.И.</i> Витольд Новицкий — выдающийся клинический патолог первой половины XX века	66

ЮБИЛЕЙ

Наталья Михайловна Хмельницкая (к 75-летию со дня рождения)	70
---	----

ORIGINAL INVESTIGATIONS

- Danilova N.V., Anikina K.A., Oleynikova N.A., Vychuzhanin D.V., Malkov P.G.*
Claudin-3 expression in gastric cancer 5
- Agapov M.M., Zinserling V.A., Semenova N.Yu., Isakov A.N., Vasilyeva M.V.*
Pathological anatomy of tuberculosis in the presence of human immunodeficiency virus infection 12
- Osmanov Yu.I., Kogan E.A., Radenska-Lopovok S.G.*
The morphological characteristics and immunophenotype of renal cell carcinomas with eosinophilic cytoplasm 20
- Smolyannikova V.A., Aleksandrova A.K.*
Impaired expression of cell-cycle regulatory proteins in seborrheic keratosis 30

GUIDELINES FOR THE PRACTITIONER

- Oleynikova N.A., Malkov P.G., Danilova N.V.*
A new one in the classification of benign colon epithelial tumors (WHO, 2019, 5th edition) 35
- Sidorov I.V., Kleetskaya I.S., Kononov D.M.*
Secretory carcinoma of the salivary gland (mammary analogue secretory carcinoma) in children 43
- Salkov V.N., Voronkov D.V., Khacheva K.K., Fedotova E.Yu., Khudoerkov R.M., Illarioshkin S.N.*
Clinical and morphological analysis of a case of Parkinson's disease 52

REVIEWS OF LITERATURE

- Ukrainets R.V., Korneva Yu.S., Dorosevich A.E.*
Abnormal gut microbiota-induced hypoestrogenemia as a possible risk factor for malignancy in endometrioid heterotopia 57

HISTORY OF MEDICINE

- Khmelnitskaya N.M., Rybakova M.G., Chirsky V.S.*
F.Ya. Chistovich is the pride of Russian medicine (on the occasion of the 150th anniversary of his birth) 62
- Zerbino D.D., Volos L.I.*
Vitold Nowicki is an outstanding clinical pathologist of the first half of the 20th century 66

ANNIVERSARY

- Khmelnitskaya Natalia Mikhailovna (on the occasion of her 75th birthday) 70