АРХИВ ПАТОЛОГИИ

ARKHIV PATHOLOGII



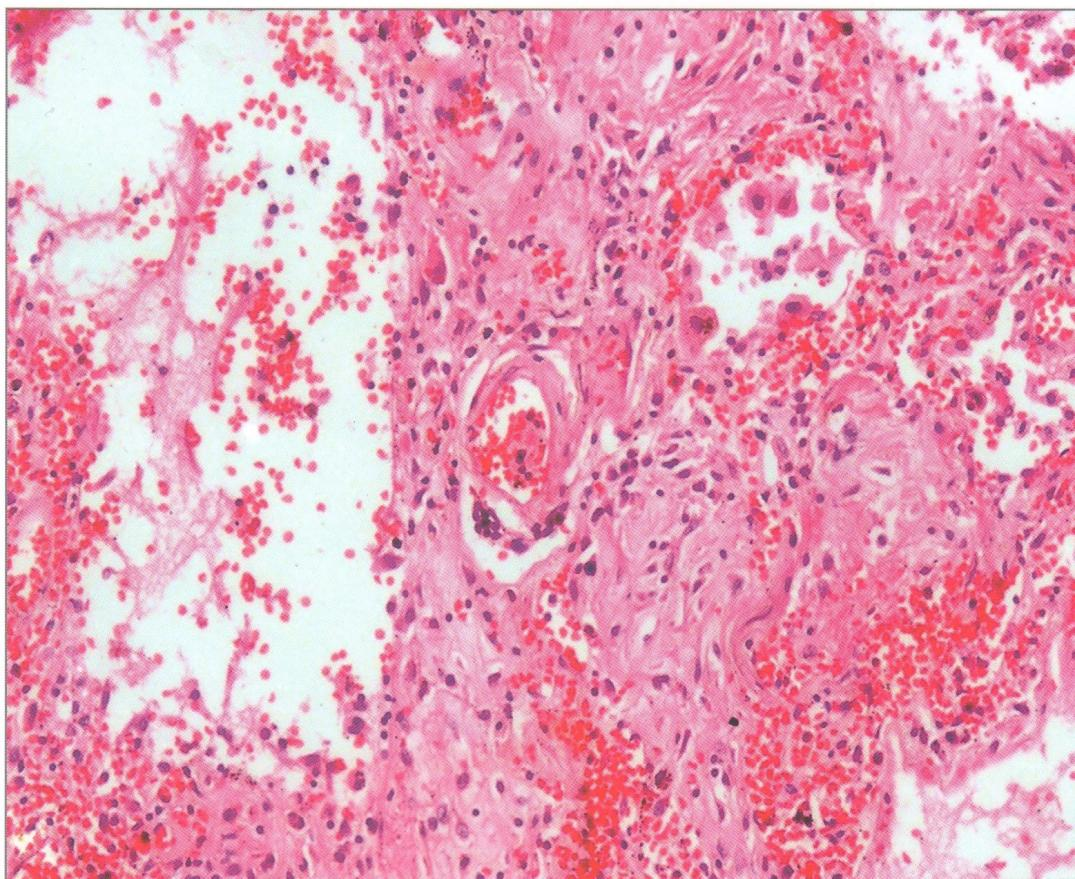

6

2021 Том 83

Основан в 1935 г.

ОРИГИНАЛЬНЫЕ ИССЛЕДОВАНИЯ

Смирнов А.В., Ермилов В.В., Дорофеев Н.А., Толокольников В.А., Чернецкий О.А., Поплавский А.Э., Боташева В.С., Самусев Р.П., Александрова Л.И., Белик Т.А., Макарова М.М., Гуров Д.Ю. Особенности патологической анатомии COVID-19 по результатам аутопсий в Волгоградской области	5
Ахриева Х.М., Коган Е.А., Тертычный А.С., Раденска-Лоповок С.Г., Зайратьянц О.В., Селиванова Л.С. Новый взгляд на структурную перестройку слизистой оболочки толстой кишки и стадии хронического колита при воспалительных заболеваниях кишечника	14
Мостовой С.О., Кутя С.А., Пешков М.В. Морфологические особенности остеонекроза челюстей при инъекционной наркомании	20

В ПОМОШЬ ПРАКТИЧЕСКОМУ ВРАЧУ

Быкова В.П. Экспрессия терминальной дезоксинуклеотидилтрансферазы в глоточной и небных миндалинах при местных инфекционно-воспалительных заболеваниях верхних дыхательных путей и глотки в детском возрасте	27
Зверев Н.П., Зверев А.А., Плакса И.Л., Хмелькова Д.Н., Исаев А.А. Метастатическая форма базально-клеточной карциномы с мутацией в гене SMO. Описание наблюдения	35
Суркова В.С., Волченко Н.Н., Воробьев Н.В., Геворгян Г.С., Юдакова М.Е., Ткачук А.В. Метастаз солидной псевдопапиллярной опухоли в паранефральную клетчатку без первично выявленного очага	39

ОБЗОРЫ ЛИТЕРАТУРЫ

Гулевская Т.С., Ануфриев П.Л., Евдокименко А.Н. Современное состояние проблемы церебральной микроангиопатии при артериальной гипертензии	45
Зарубин Е.А., Коган Е.А. Патогенез и морфологические изменения в легких при COVID-19	54

ЛЕКЦИЯ

Лапшина А.М., Пигарова Е.А., Абросимов А.Ю. Алгоритм морфологической диагностики новообразований хиазмально-селлярной области	60
--	----

ИСТОРИЯ МЕДИЦИНЫ

Цинзерлинг В.А. Всеволод Дмитриевич Цинзерлинг. (К 130-летию со дня рождения)	71
--	----

ORIGINAL INVESTIGATIONS

- Smirnov A.V., Ermilov V.V., Dorofeev N.A., Tolokolnikov V.A., Chernetsky O.A., Poplavsky A.E., Botasheva V.S., Samusev R.P., Alexandrova L.I., Belik T.A., Makarova M.M., Gurov D.Yu.*
Features of pathological anatomy of COVID-19 according to autopsy results in the Volgograd Region 5
- Akhrieva Kh.M., Kogan E.A., Tertychnyi A.S., Radenska-Lopovok S.G., Zayratyants O.V., Selivanova L.S.*
A new look at colonic mucosal structural rearrangement and the stages of chronic colitis 14
- Mostovoy S.O., Kutia S.A., Peshkov M.V.*
Morphological features of jaw osteonecroses in injectable drug abuse 20

GUIDELINES FOR THE PRACTITIONER

- Bykova V.P.*
Expression of terminal deoxynucleotidyl transferase in the pharyngeal and palatine tonsils in local infectious and inflammatory diseases of the upper respiratory tract and pharynx in childhood 27
- Zverev N.P., Zvereva A.A., Plaksa I.L., Khmelkova D.N., Isaev A.A.*
Metastatic basal cell carcinoma with a *SMO* gene mutation. A case report 35
- Surkova V.S., Volchenko N.N., Vorobyev N.V., Gevorgyan G.S., Yudakova M.E., Tkachuk A.V.*
Metastatic solid pseudopapillary tumor in the perinephric fat without a primary identified focus 39

REVIEWS OF LITERATURE

- Gulevskaya T.S., Anufriev P.L., Evdokimenko A.N.*
Current state of cerebral microangiopathy in hypertension 45
- Zarubin E.A., Kogan E.A.*
Pathogenesis and morphological changes in the lung in COVID-19 54

LECTURE

- Lapshina A.M., Pigarova E.A., Abrosimov A.Yu.*
Algorithm for morphological diagnosis of neoplasms in the chiasmal-sellar region 60

HISTORY OF MEDICINE

- Zinserling V.A.*
Vsevolod Dmitrievich Zinserling. (On the occasion of the 130th anniversary of his birth) 71